



*Wanneer je in de eerste cyclusfase voor het eerst cervixslijm ziet,*



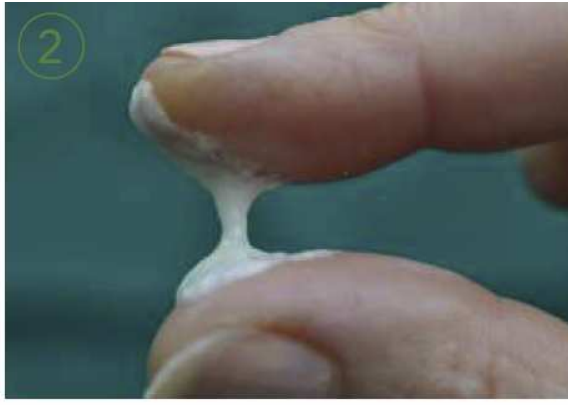

*is het meestal witachtig, dik kleverig, eventueel taai-elastisch.*



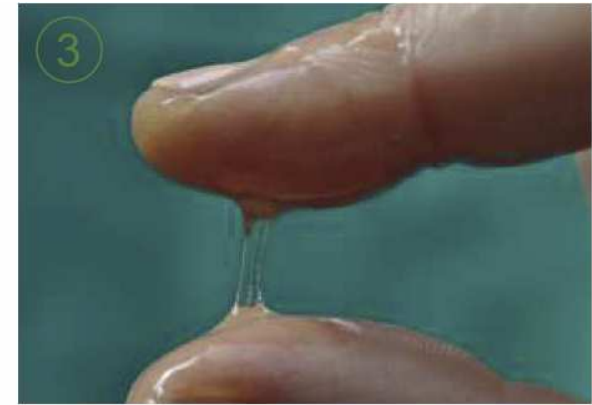

*Hoe meer oestrogenen aan de cervixklieren actief zijn, hoe helderder het wordt.*



*Rond de eisprong ziet het er vaak uit als rauw eiwit en*



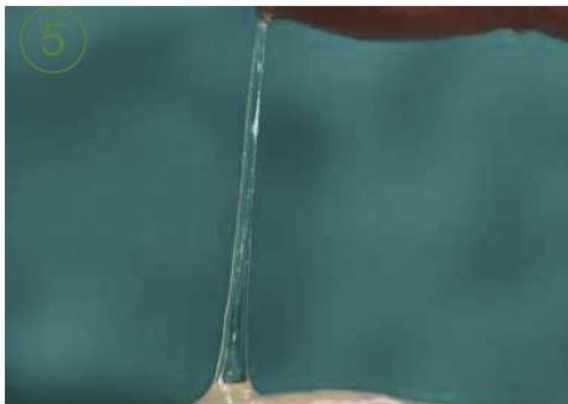

*laat het zich in lange draden trekken, het cervixslijm wordt heel rekbaar.*



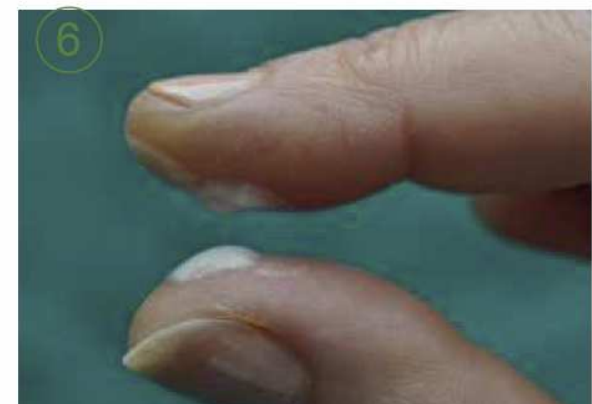

*Na de eisprong wordt het snel weer dik en verdwijnt het.*